CAV



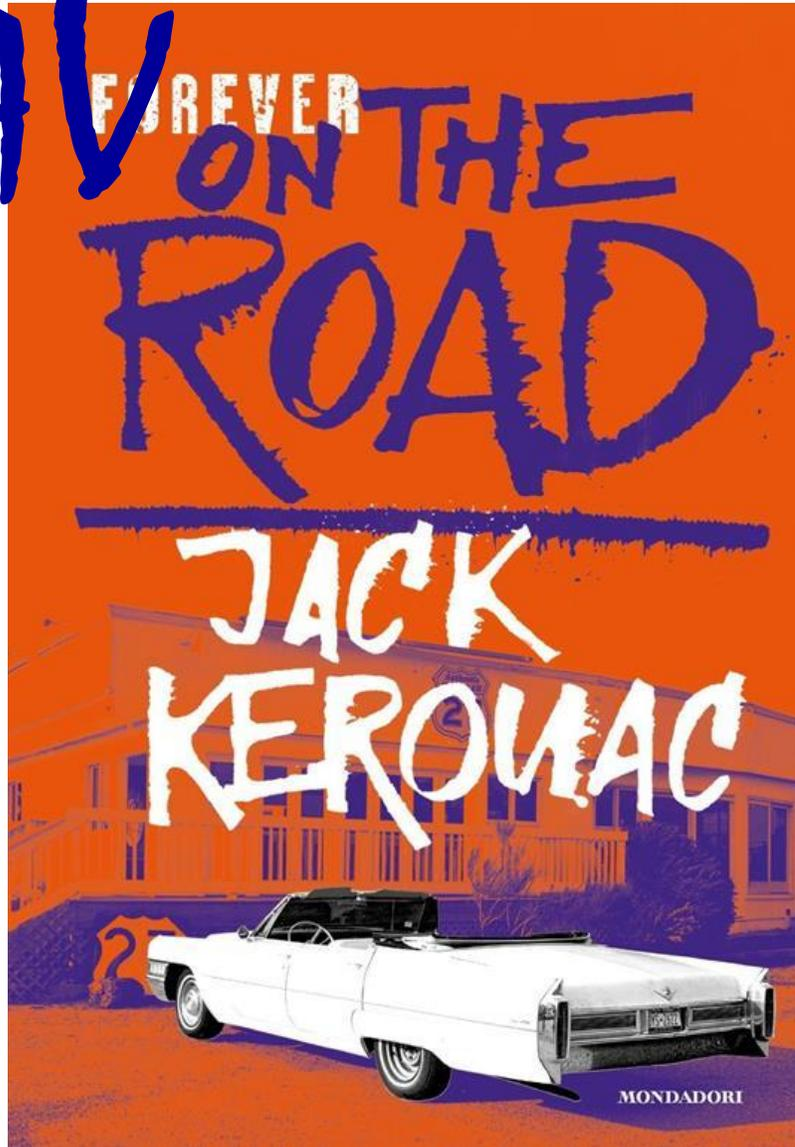

Dr. Sarah DOGLIANI

Dr. Antonia BASSIGNANA

Savigliano (Cn)

Savigliano:
Preso in carico
a 37 anni

Bucarest:
Palliazione
(6 mesi)

bendaggio
polmonare?

Sud Africa:
correzione completa
(8 anni)

chiusura DIA (patch)
riparazione mitrale (cleft)
chiusura spontanea DIV

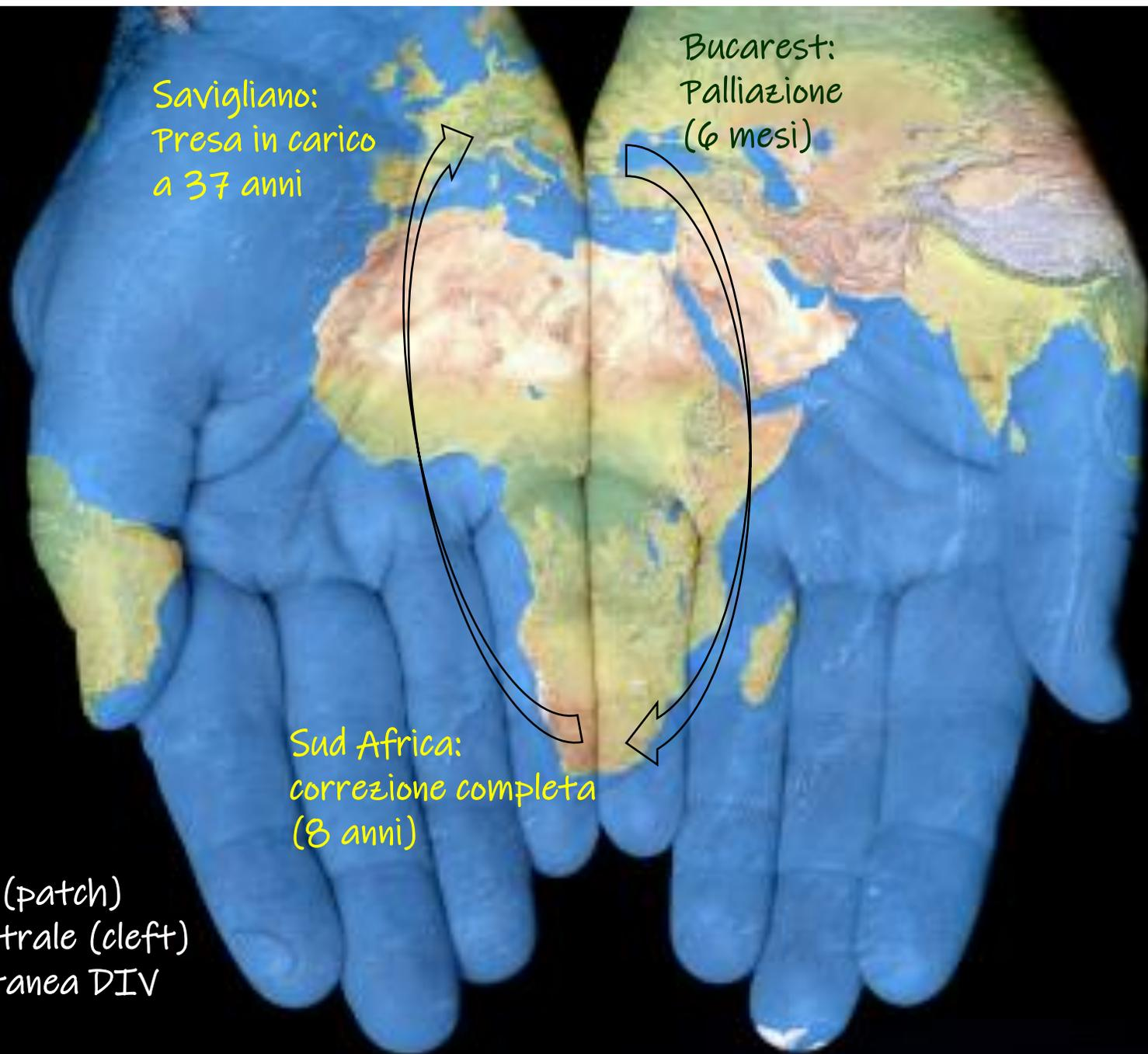

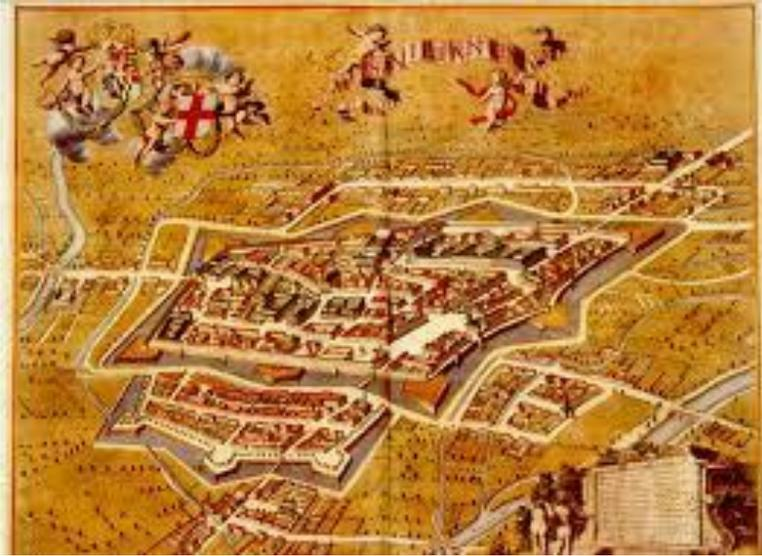

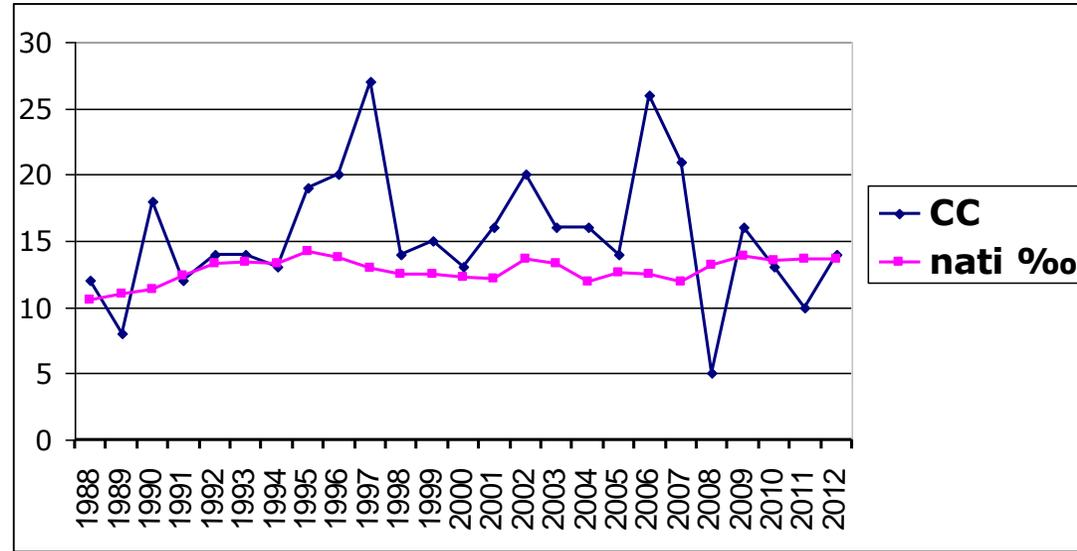

Ambulatorio Cardiopatie Congenite
Dr Alfredo PIZZUTI
Dr. Antonia BASSIGNANA
Dr. Sarah DOGLIANI



CARDIOPATIE



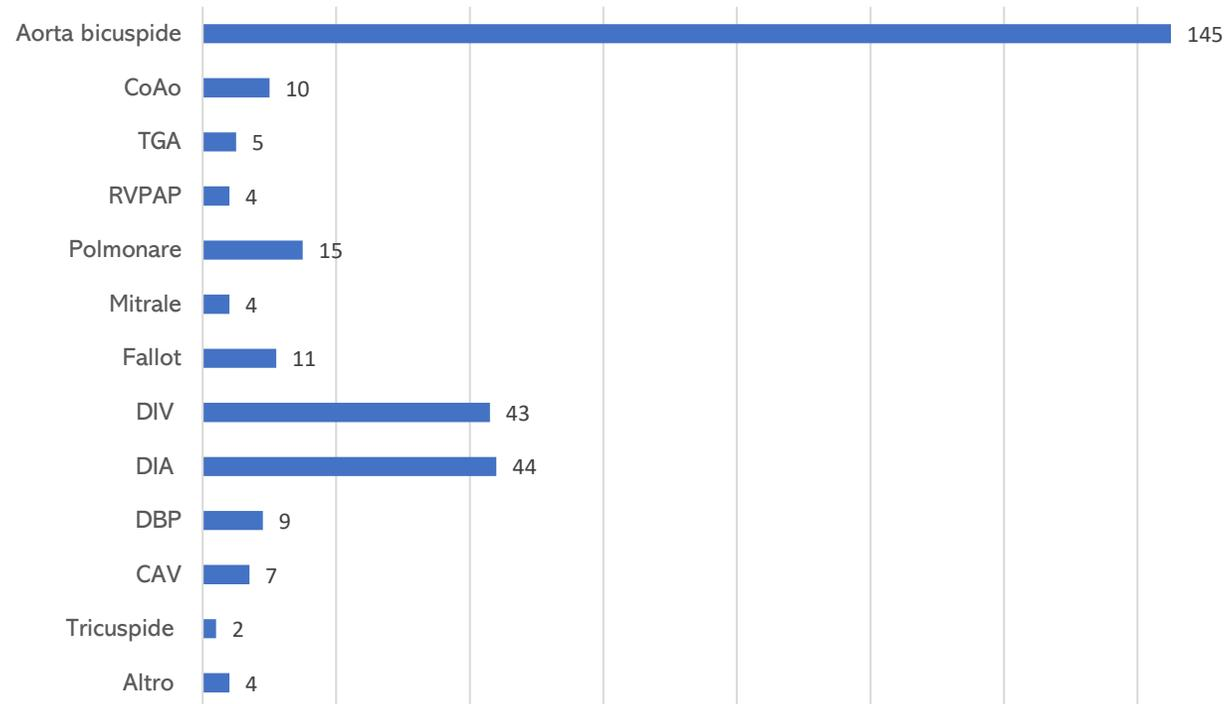

**Amici
del Cuore**

249



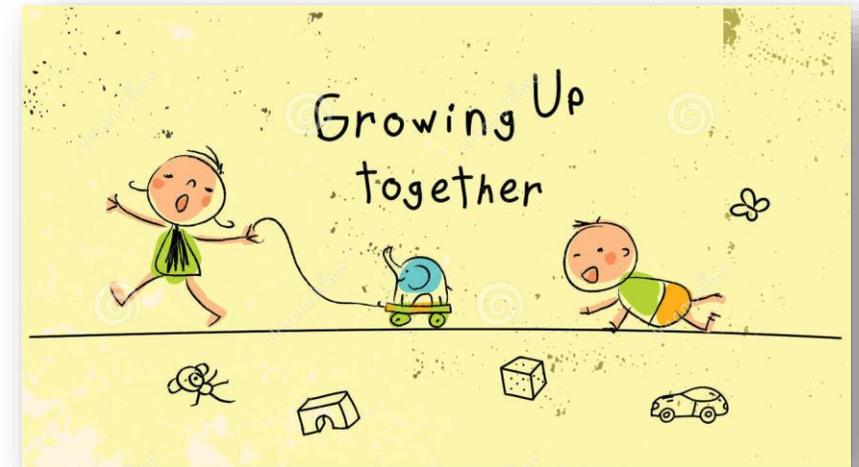

Valutazione a 37 anni:

- patologia della colonna (ernia del disco L5-S1)
- enfisema bolloso e BPCO con ostruzione di grado moderato
- IM grave da prolasso
- VS ai limiti con EF conservata

Evoluzione cardiologica:

- Episodi di tachicardia atriale
- FA persistente con lievi segni di scompenso



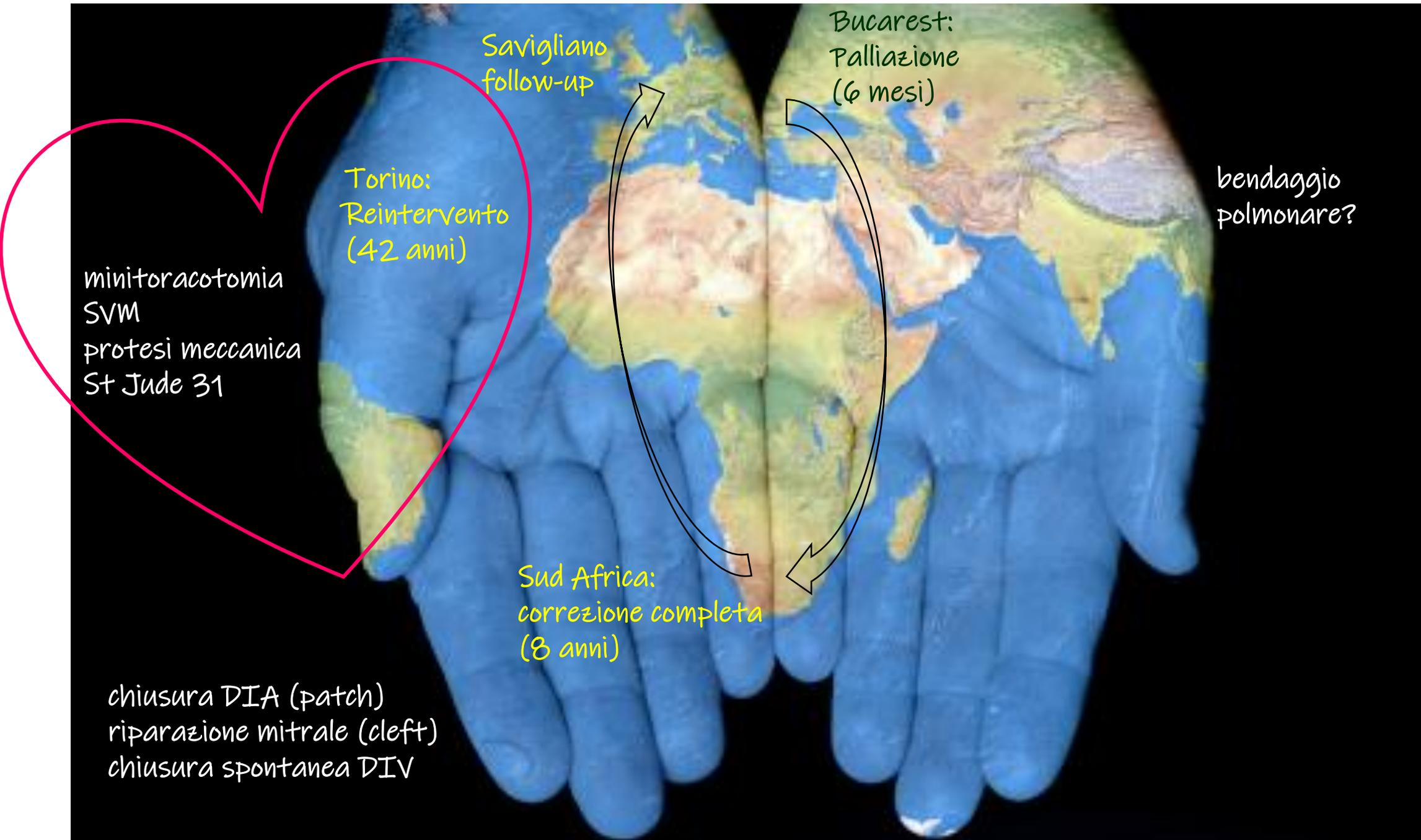

Savigliano
follow-up

Bucarest:
Palliazione
(6 mesi)

Torino:
Reintervento
(42 anni)

bendaggio
polmonare?

minitoracotomia
SVM
protesi meccanica
St Jude 31

Sud Africa:
correzione completa
(8 anni)

chiusura DIA (patch)
riparazione mitrale (cleft)
chiusura spontanea DIV

.... il viaggio non è terminato

Terapia

- Metoprololo 100 mg x 2
- Digitale 0,250 mg
- Furosemide 25 mg ½ co
- Warfarin
- Broncodilatatori

Dall'intervento ad oggi....

- presenza di gradiente (35 → 60mmHg) nel tratto di efflusso: valvola mitralica protesica con sporgenza dell'apparato di supporto nel tratto di efflusso aortico
- VD lievemente dilatato, TAPSE 12mm
- IT moderata, PAPS 50mmHg
- FA permanente





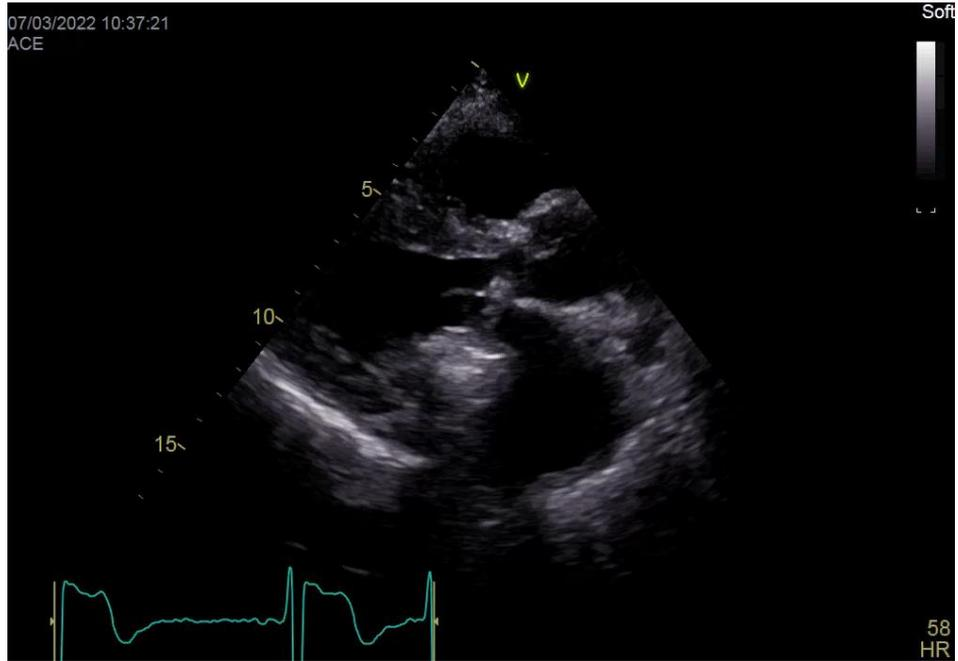

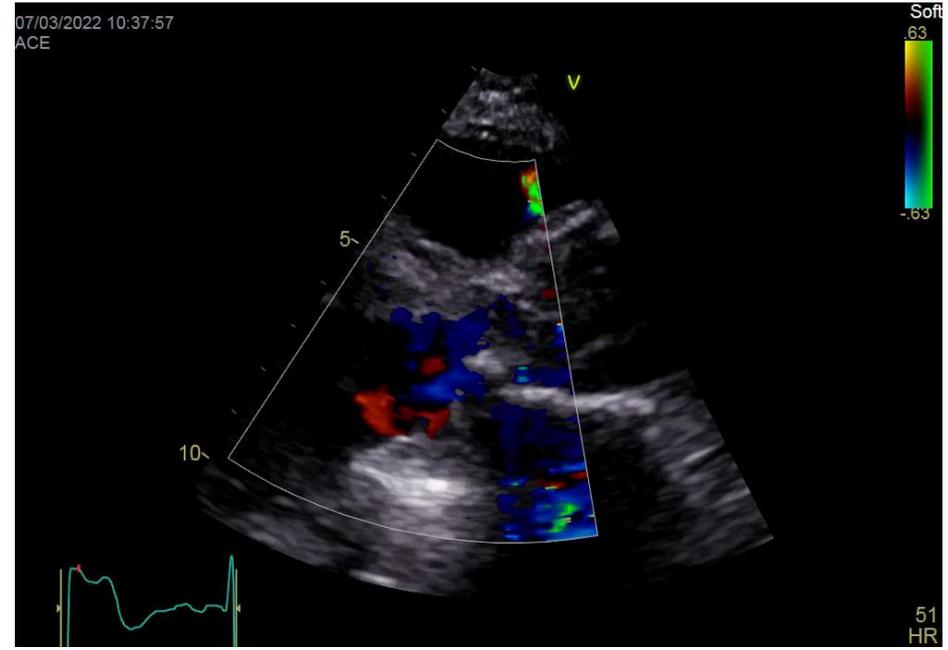

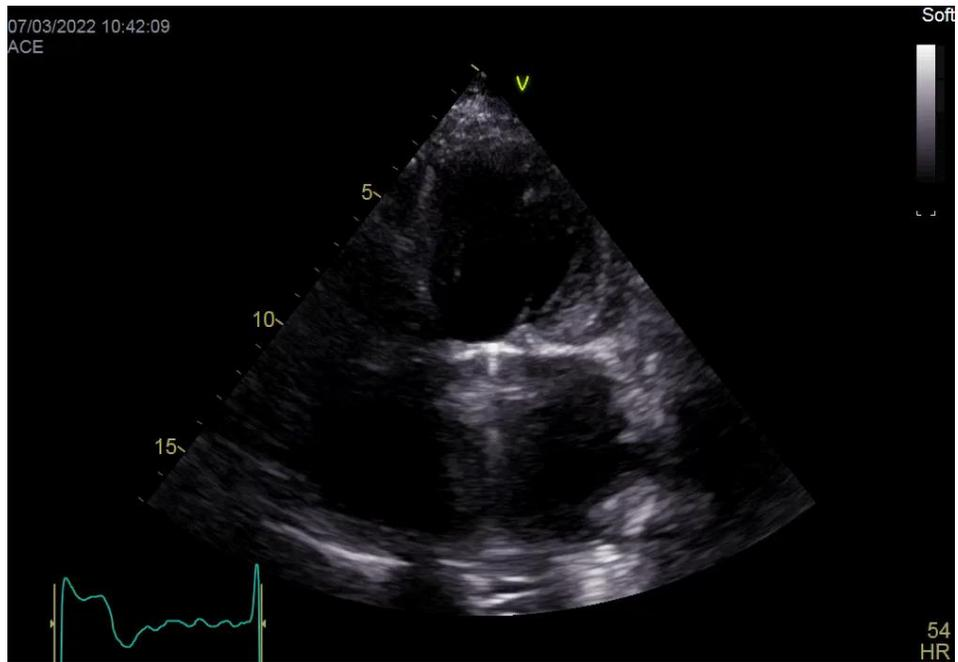

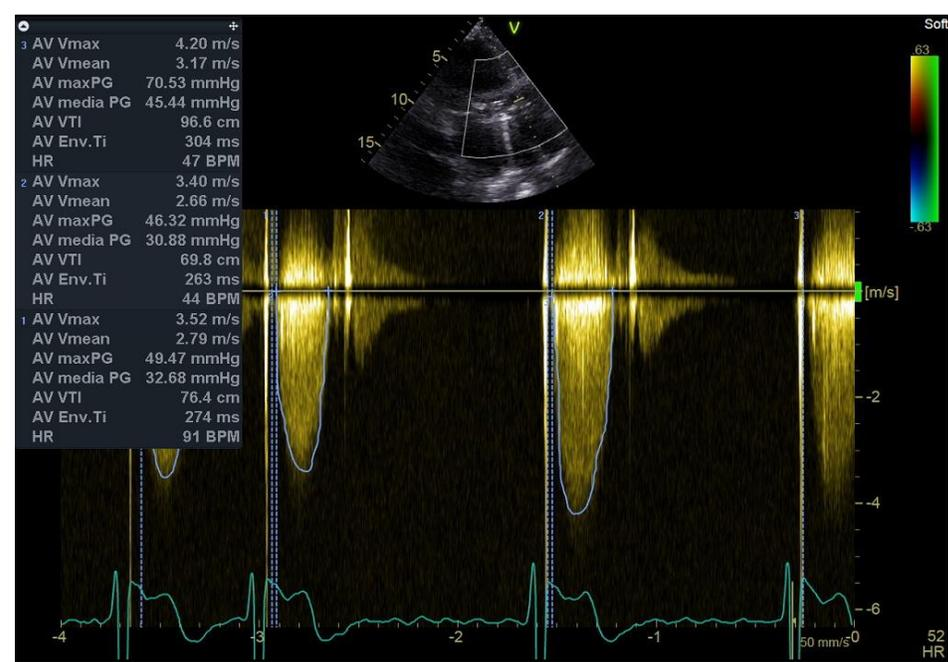

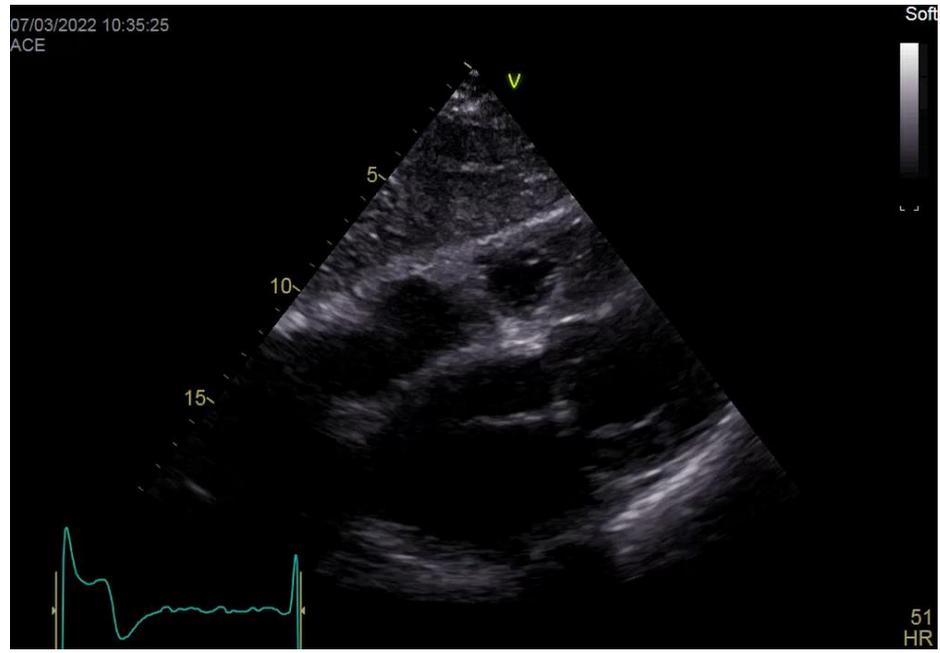

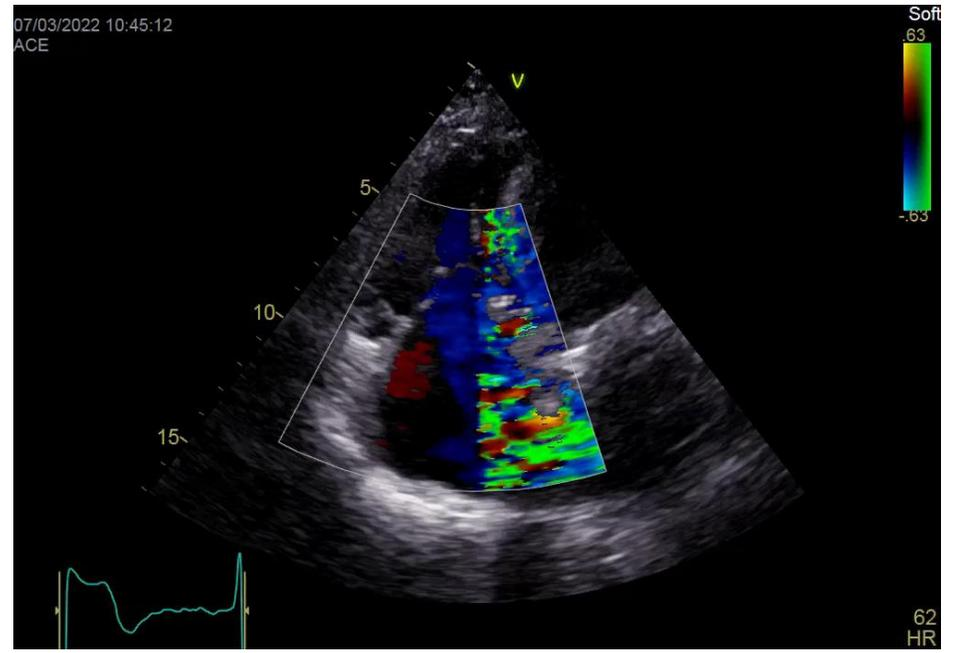

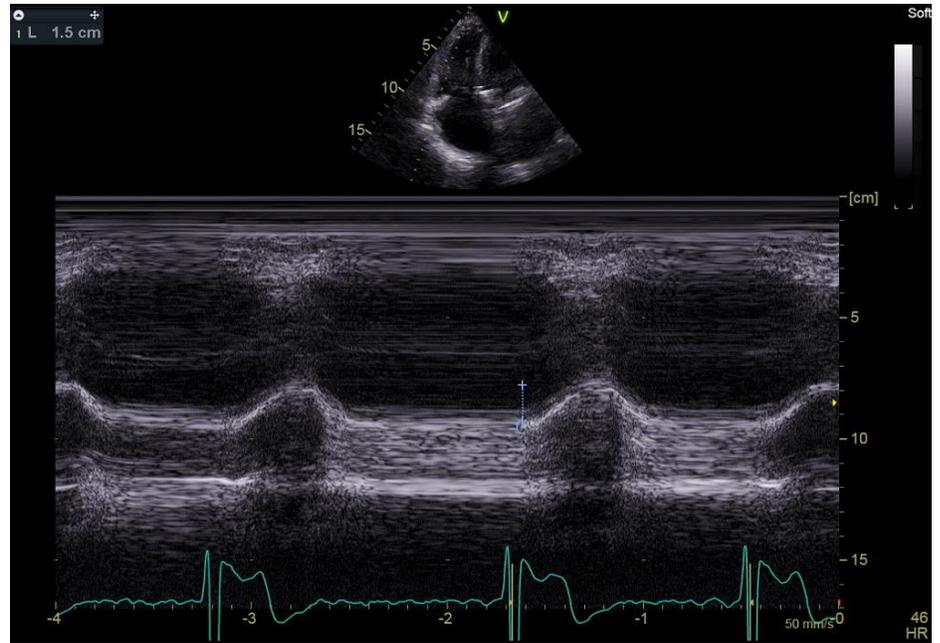

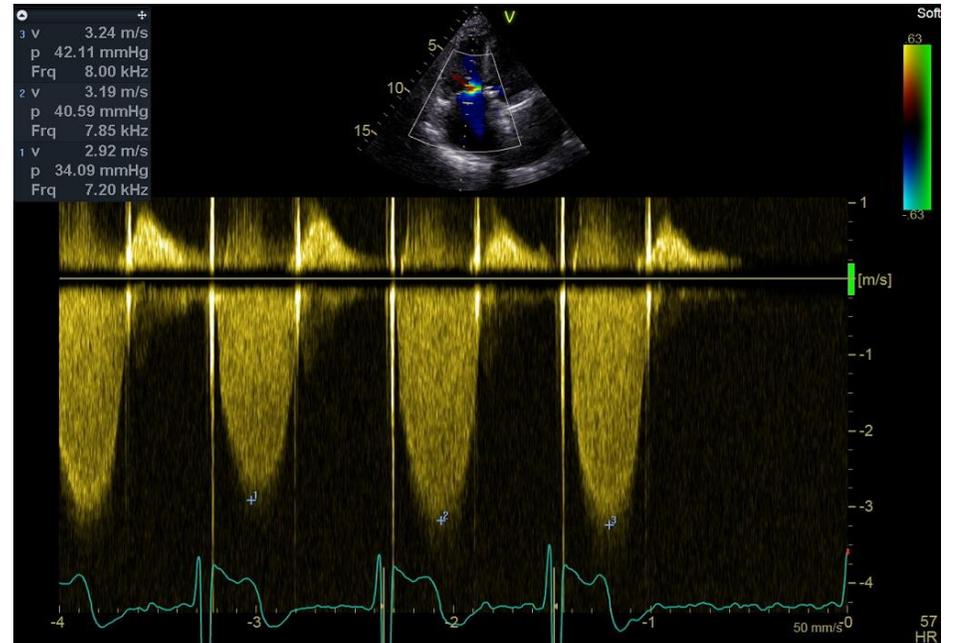

Follow up clinico-strumentale:

1. *reintervento*
2. *età*
3. *patologia polmonare*
4. *stabilità clinica*
5. *benessere soggettivo*

