



SULLE SPONDE DEL TICINO

PROGRAMMA 2017

ARCHIVIO

INFO

QUESTION TIME: RELATORI ED ESPERTI A CONFRONTO CTO in emodinamica

Ospedale SAN GIOVANNI BOSCO TORINO

Modelli organizzativi nella Sanità di oggi
Luciana Perrotta,

Emilia Berra, Gianluca Buonfiglio, Carla Cerini, Enrica Facincani, Carlo Jodice,
Cinzia Lanatà, Mara Metta, Moreno Tateo,



A.S.L. TO2
Azienda Sanitaria Locale
Torino



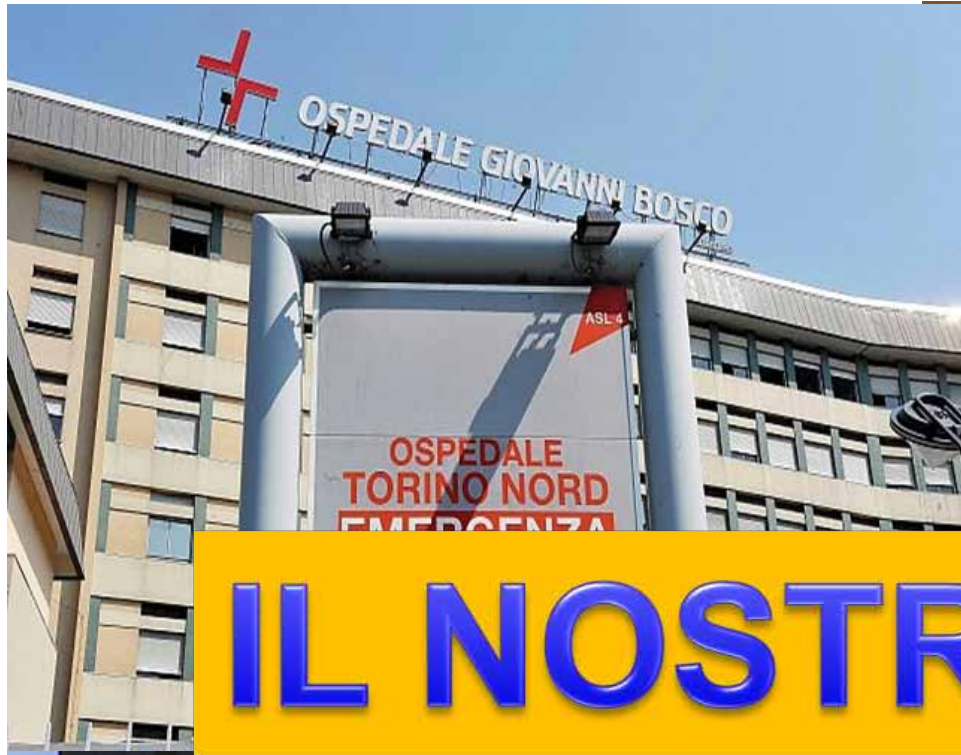

IL NOSTRO CENTRO

“...L'elevata specializzazione del Servizio di Emodinamica dell'Ospedale San Giovanni Bosco nella diagnosi e nel trattamento della malattia coronarica complessa ha permesso ad oggi di diventare centro di riferimento nazionale per l'esecuzione di corsi teorico-pratici nell'ambito dell'approccio alle occlusioni coronariche croniche con tecniche retrograde e con ultrasonografia intravascolare...”



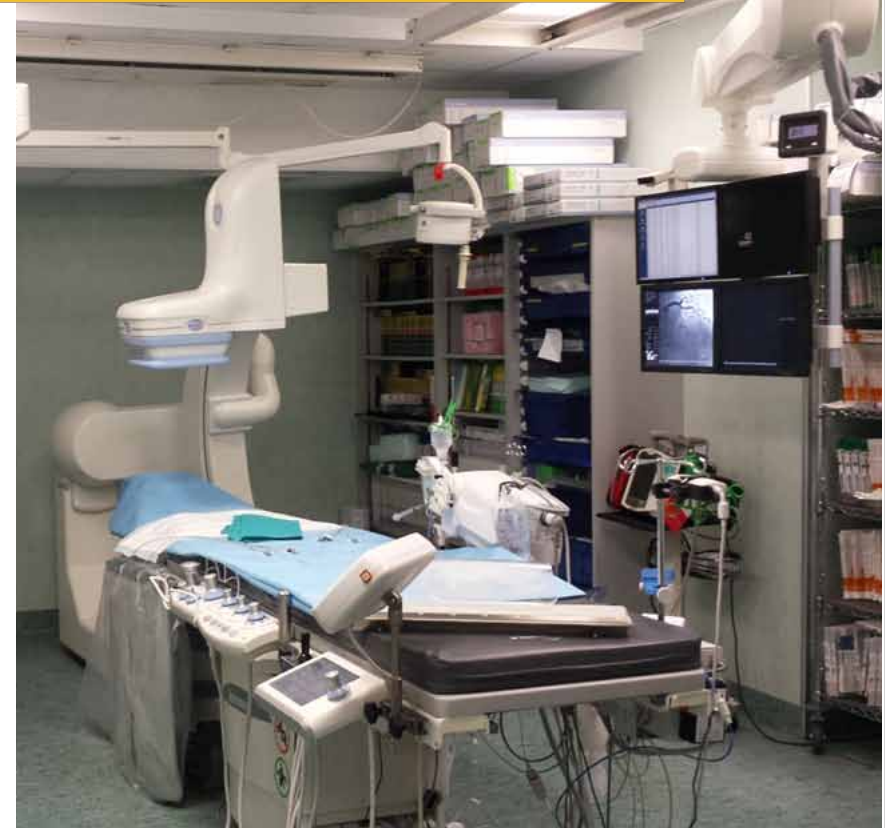

LE NOSTRE STATISTICHE DI CTO



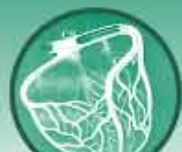

CTO Club Registration System



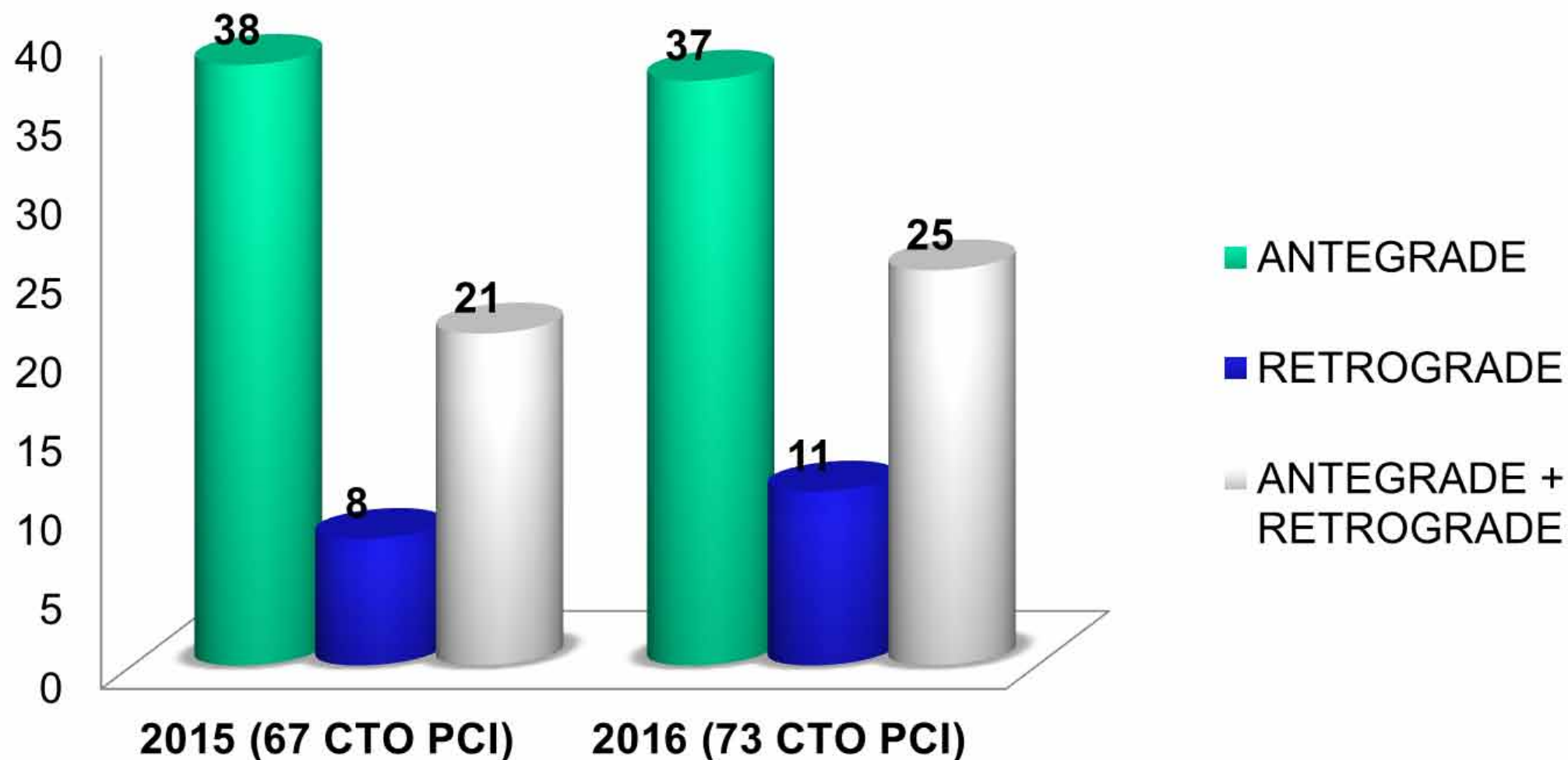

Success 92%

Success 96%

Descrizione Caso Clinico - Quadro Clinico

Uomo, 64 anni

FRC: Ex fumatore, dislipidemia, obesità

-nel 1995 IMA inferiore

-nel 2000 CABG : AMID-IVA, AMIS-Mo, SVG-IVP di CDx

-nel 9/2016 ripresa di angina ->

coronarografia: AMID-IVA e AMIS-Mo pervi, SVG-IVP occluso; stenosi critica di IVA prox/Dg (non protetto da bypass), trattata con PTCA + DES.

- ECO FE 40%

Descrizione Caso Clinico - Quadro Clinico

Persiste **sintomatologia anginosa** per sforzi medio-elevati.

Novembre 2016 scintigrafia miocardica: ischemia/vitalità in sede inferiore (territorio della CDx).

POSTA INDICAZIONE A **DISOSTRUZIONE ELETTIVA DELLA CDX (CTO)**.

Descrizione Caso Clinico - Quadro Clinico



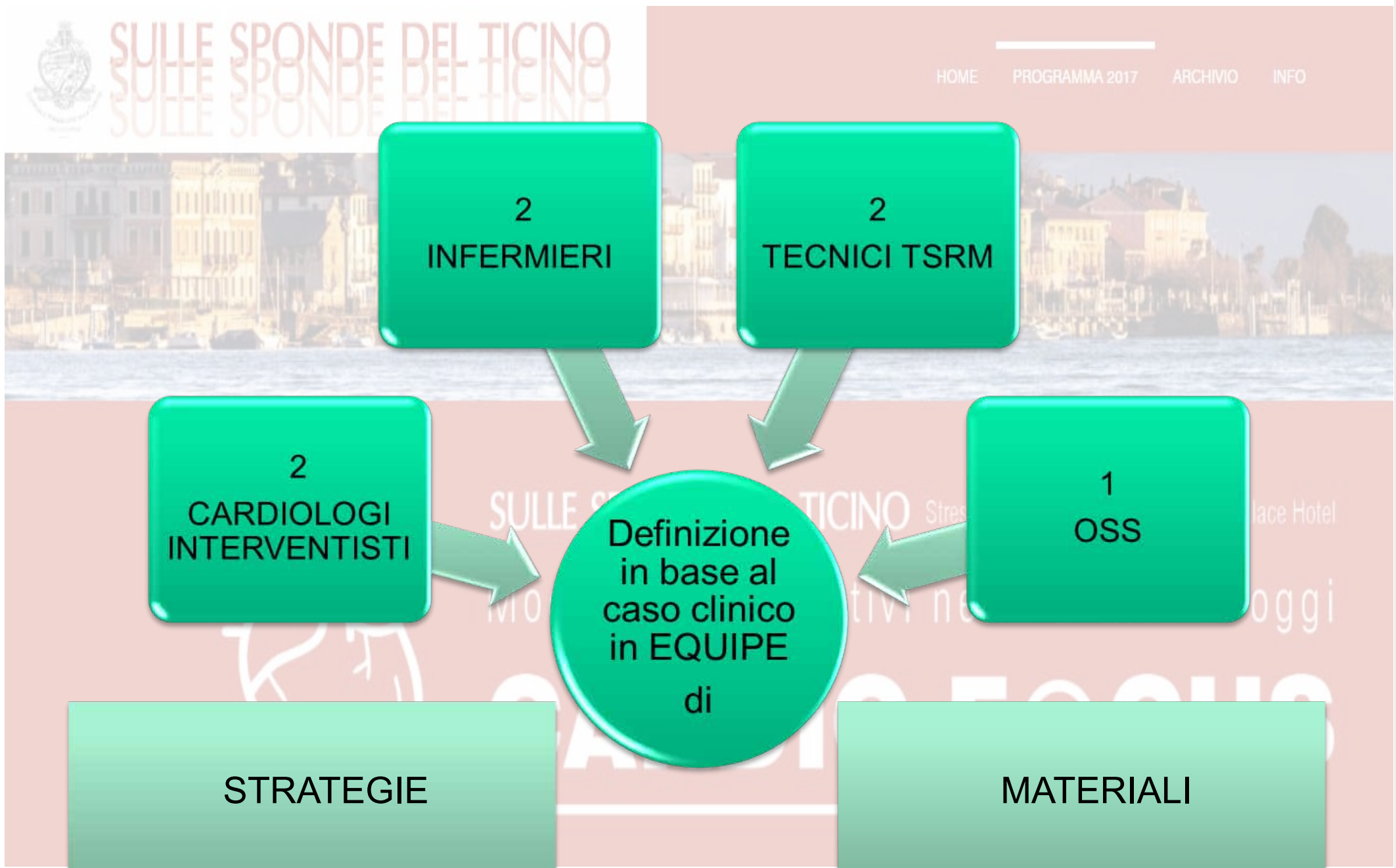

Descrizione Caso Clinico - Quadro Clinico

STRATEGIE

TECNICA
RETROGRADA

1. ACCESSO A.
RADIALE DX
2. ACCESSO A.
FEMORALE DX

EVENTUALE
ASSISTENZA
ANESTESIOLOGICA

Retrograde Techniques *Retrograde collateral wiring*



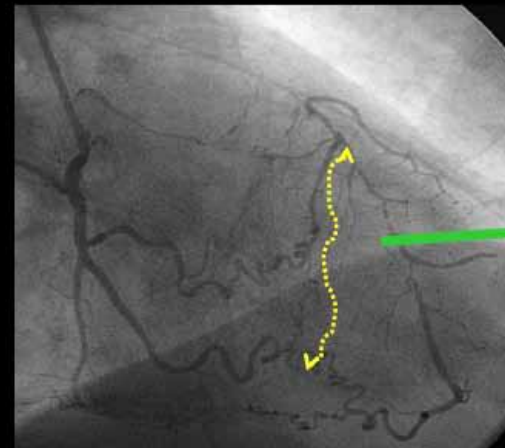

Essential tools for retrograde

1. Microcatheters
2. Wires



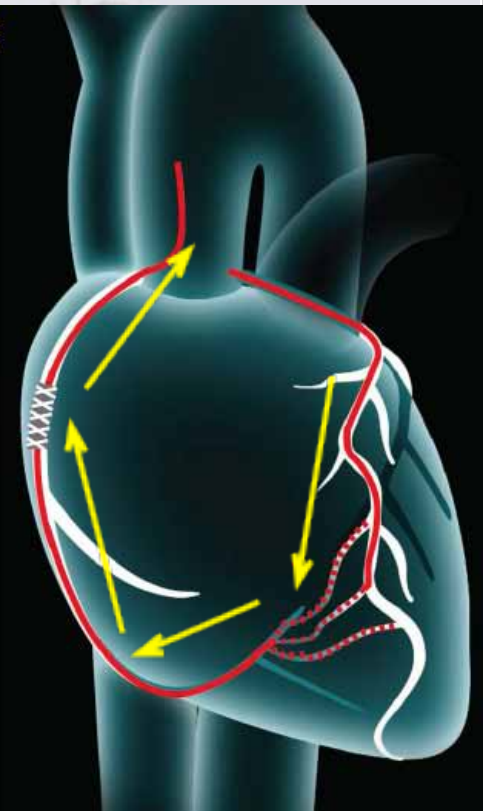

Descrizione Caso Clinico - Quadro Clinico

MATERIALI

1. INTR. RADIALE 6/7 Fr 16 cm
2. INTR. FEM DESTINATION 7 Fr 45 cm

1. EBU 4,5 7 Fr
2. AL1 7 Fr

GUIDE

MICROCATETERI



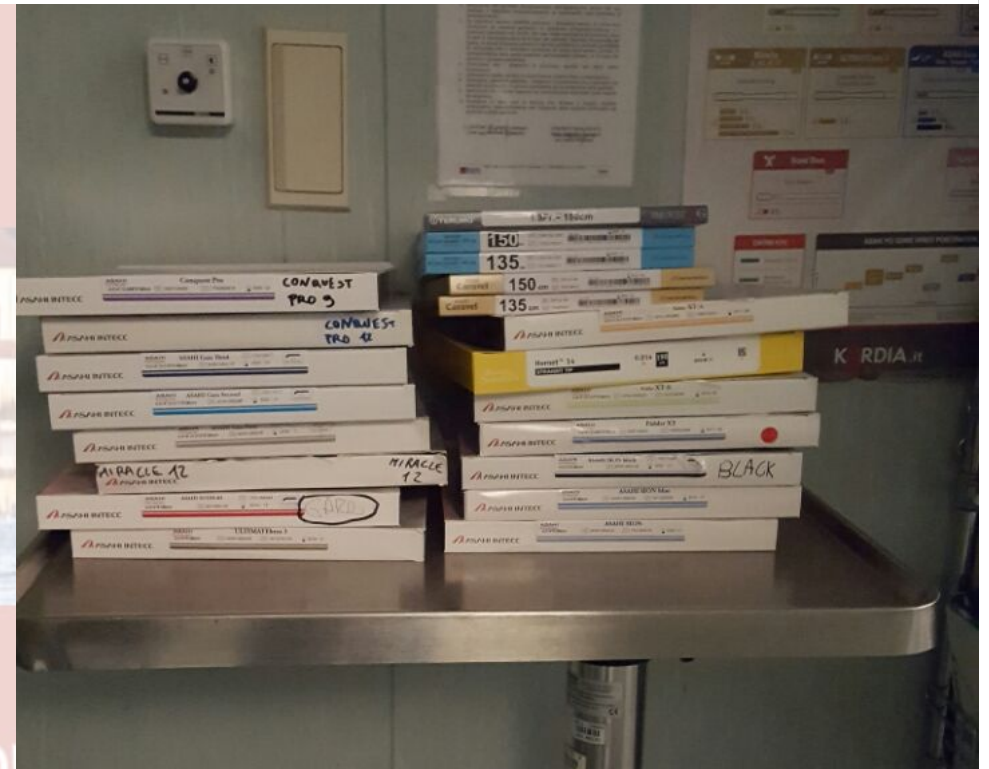

OBIETTIVI ASSISTENZIALI

Rilevare tempestivamente segni e sintomi di scompensi emodinamici

Rilevare tempestivamente segni di sanguinamento/trombosi

Ridurre il dolore periprocedurale

Mantenere un'adeguata idratazione

Migliorare la compliance del paziente

Piano di assistenza

FASE PRE-PROCEDURALE



SULLE SPONDE DEL TICINO
SULLE SPONDE DEL TICINO
SULLE SPONDE DEL TICINO

[HOME](#)

[PROGRAMMA 2017](#)

[ARCHIVIO](#)

[INFO](#)

DIAGNOSI INFERMIERISTICHE

1. Rischio di ritenzione urinaria acuta
2. Rischio di ansia
3. Rischio di infezioni

PROBLEMI COLLABORATIVI

4. Rischio di complicanze per disfunzione cardiovascolare